

Damhuis

de huidtherapiepraktijk

MEDISCHE CAMOUFLAGE

Er zijn veel huidaandoeningen waarbij de kleur van de huid afwijkend is. Zo kan de huid te veel of juist te weinig pigment bevatten of zichtbare bloedvaatjes tonen. Vooral als de aandoening op huddelen voorkomt die niet "te bedekken" zijn kan men om psychologische en/of esthetische redenen de aandoening minder zichtbaar willen maken.

Medische Camouflagetherapie bestaat uit het minder zichtbaar maken van huidaandoeningen met kleurafwijkingen, door het aanbrengen van speciale camouflage-producten. Camouflagecrèmes bevatten veel meer pigmentstoffen (kleur) dan een foundation of vloeibare make-up, waardoor de crème beter dekt en natuurlijker lijkt. Tevens laat de camouflagecrème de huid ademen, zeer belangrijk voor bijvoorbeeld een acne-huid.

Door de grote variatie in de kleur van de camouflagecrèmes, is er altijd een geschikte kleur beschikbaar en is het mogelijk om een onopvallende camouflage aan te brengen. Er wordt gebruik gemaakt van camouflage-producten die waterafstotend, veegvast, longlasting en huidvriendelijk zijn.

Het accent bij camouflagetherapie wordt het accent gelegd op het aanleren van het aanbrengen van de camouflage, zodat de patiënt zelf de camouflage naar behoefte kan aanbrengen.



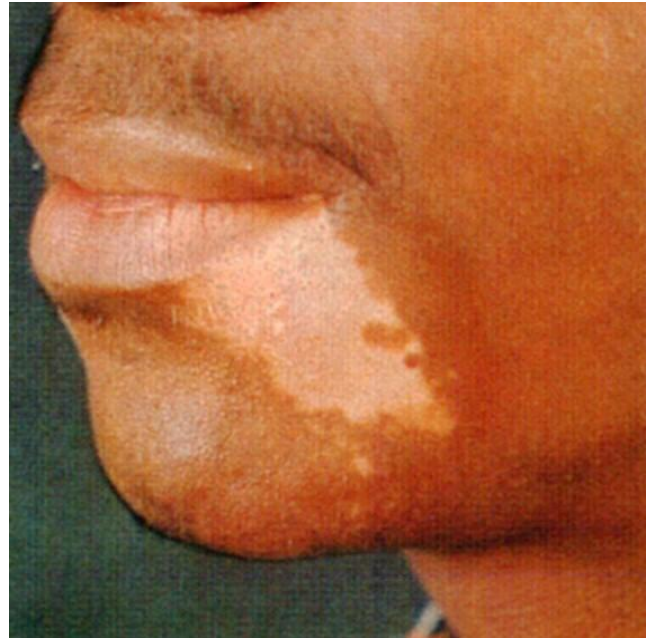

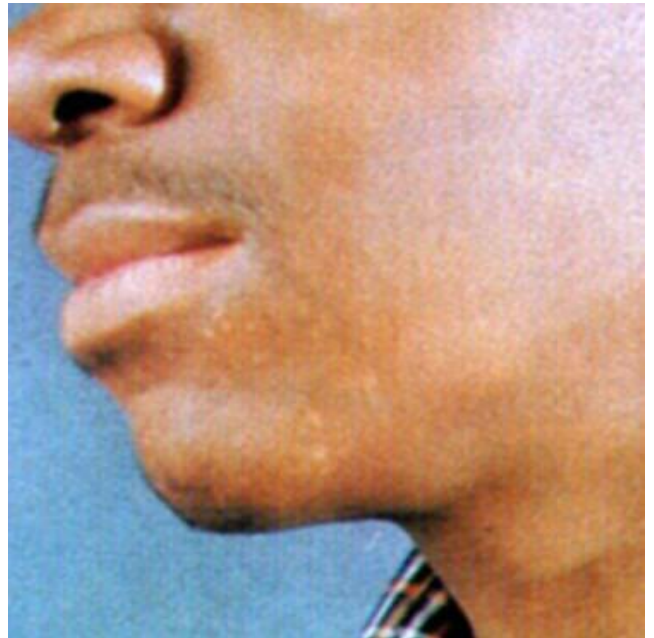

INDICATIES VOOR BEHANDELING

Alle soorten pigmentafwijkingen in de huid, zoals lichte vlekken, donkere vlekken en rode vlekken. Een aantal indicaties staat hieronder beschreven.

- Acne
- Rosacea
- Brandwonden
- Couperose (teleangiëctasieën, spider naevus,)
- Littekens
- Na chirurgische ingrepen
- Tijdens chemokuren
- Donkere kringen rond de ogen

Huidaandoeningen waarbij het pigment ontbreekt (hypopigmentatie):

- Vitiligo;
- Littekens;
- Brandwonden;
- Postinflammatoire hypopigmentatie;
- Pityriasis alba;
- Pityriasis versicolor;
- Hypomelanositis van Ito; .
- Syndroom van Waardenburg;

Huidaandoeningen waarbij meer pigment wordt aangemaakt (hyperpigmentatie):

- Melasma; .
 - Chloasma gravidarum;
 - Postinflammatoire hyperpigmentatie;
 - Littekens;
- Rode (erythemateuze) huidafwijkingen:
- Wijnvlek (naevus flammeus);
 - Teleangiëctasieën;